



Informe de intervención Cartografía 3D de la próstata: Biopsia

INFORMACIÓN CLÍNICA

Paciente:		Examen:	
Apellidos	TRONCOSO MORENO	Fecha de examen	26/08/2022
Nombre	OSCAR	Médico de referencia	
Segundo nombre		Cirujano	
Fecha de nacimiento	17/09/1943		
Edad	78		
Paciente ID	4334247-9		
Sexo	Male		

COMENTARIOS

PSA (ng/mL): 7.07

Volumen (cm³): 40

DRE: Soft

Lidocaina gel canal anal y lidocaina 1% periprostatico. Biopsia dirigida lesion PIRADS 4 en ZP izquierda. Muestras sistematicas x 4 cilindros a izquierda y 6 a derecha. Leve rectorragia. EVA 2/10.

B



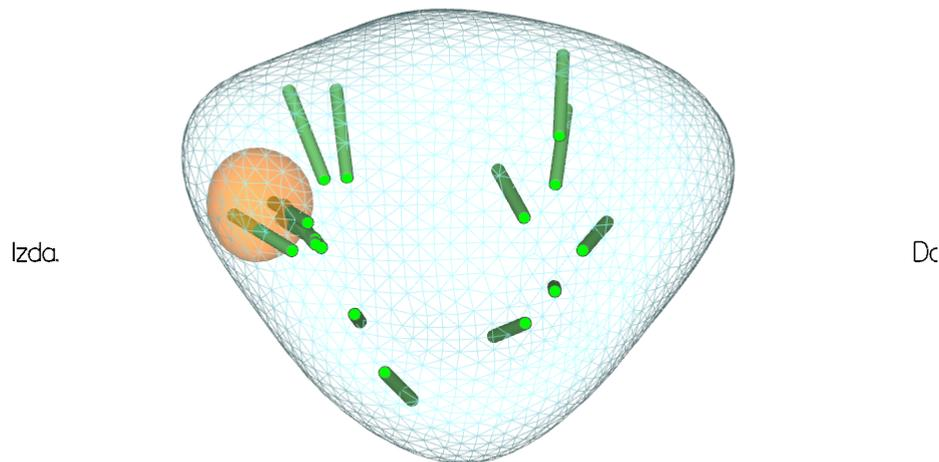

Ap.



OBJETIVOS

ID	Título	Color	Fuente	Volume (cm ³)	Fusión
1	Targets #01		 [MR] - eT2 AXIAL HR	0.51	Validada

BIOPSIAS

ID	Título	Objetivo	Longitud biopsia (mm)	Longitud tumor (mm)	Gleason	PCI	PNI	ASAP	PIN	Fusión
1	BIOPSY - 18G	Targets #01								 Estimada buena
2	BIOPSY - 18G	Targets #01								 Estimada buena
3	BIOPSY - 18G	Targets #01								 Estimada buena
4	BIOPSY - 18G	Targets #01								 Estimada buena
5	BIOPSY - 18G	Targets #01								 Estimada buena
6	BIOPSY - 18G									Estimada buena
7	BIOPSY - 18G									Estimada buena
8	BIOPSY - 18G									Estimada buena
9	BIOPSY - 18G									Estimada buena
10	BIOPSY - 18G									Estimada buena
11	BIOPSY - 18G									Estimada buena
12	BIOPSY - 18G									Estimada buena
13	BIOPSY - 18G									Estimada buena
14	BIOPSY - 18G									Estimada buena
15	BIOPSY - 18G									Estimada buena

Glosario

PCI Efracción capsular
PNI Invasión perinerviosa

ASAP Focos sospechosos
PIN Neoplasia intraepitelial prostática

Resultados biopsia

Resultados biopsia			
Número total de biopsias	15	Grado del cáncer	
Biopsias positivas	0/15	PCI :	Falso
Longitud biopsias total (mm)	0	PNI :	Falso
Longitud tejidos cancerosos (mm)	0	ASAP :	Falso
Gleason		PIN :	Falso

CAPTURAS DE PANTALLA:

